

GALERÍA DE IMÁGENES

Gota tofácea crónica

Se presentan imágenes de paciente con tofos y su correlación con las imágenes radiográficas.

Álvarez de Cienfuegos Rodríguez A, Tévar Sánchez M
 Sección de Reumatología. Hospital Vega Baja. Orihuela (Alicante)
 Correspondencia: Antonio Álvarez de Cienfuegos Rodríguez -
 Servicio de Reumatología - Hospital Vega Baja - Almoradi, s/n -
 03314 San Bartolomé - Orihuela (Alicante)
 ✉ antonioalvarezdc@gmail.com

Imagen 1. Codo derecho con tofos y radiografía lateral de codo derecho donde se observa tumefacción nodular de partes blandas.



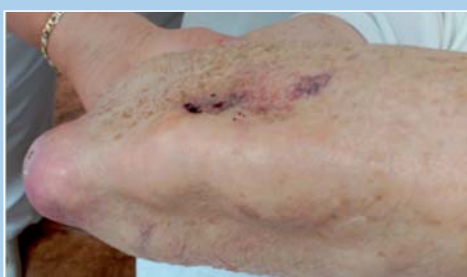

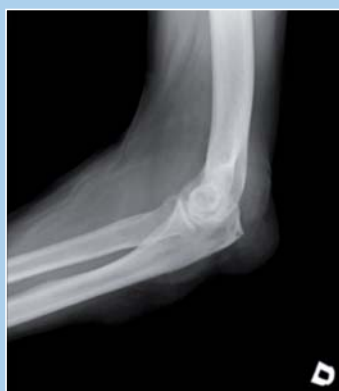

Imagen 2. Radiografía lateral de codo izquierdo con tumefacción de partes blandas a nivel de la bursa olecraneana.



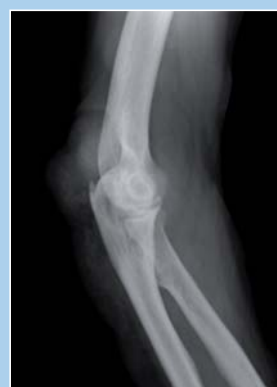

Imagen 3. Mano derecha con tofos y radiografía anteroposterior de mano derecha con tumefacción de partes blandas, múltiples erosiones y dedos en flexo.



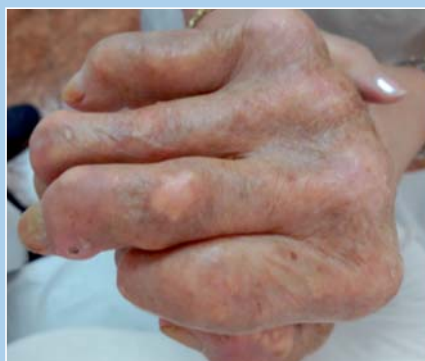

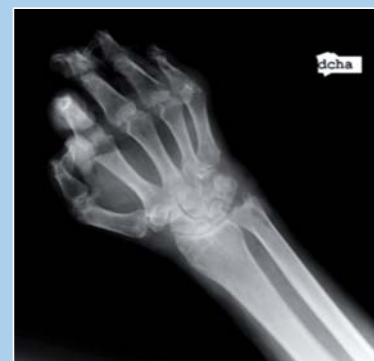

Imagen 4. Mano izquierda con tofos y radiografía anteroposterior con tumefacción de partes blandas, pinzamiento articular y erosiones en sacabocado.



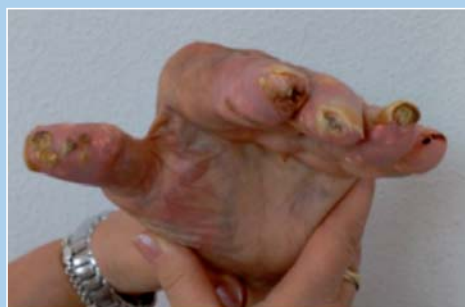

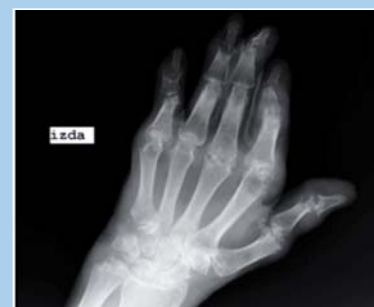

Imagen 5. Pies con tofos y radiografía anteroposterior de pies con tumefacción de partes blandas, pinzamiento articular y erosiones en sacabocado.

